

Ilustre Colegio Oficial de
Médicos de Teruel



Atalaya

MÉDICA TUROLENSE

2015

Nº 7



Presidente: Ismael Sánchez Hernández

Vicepresidente: Jesús Ángel Martínez Burgui

Atalaya Medica Turolense es el nombre de la cabecera de la revista que edita el Colegio Oficial de Médicos de Teruel. Esta revista servirá también para publicar aquellos temas que en cada momento interesen o preocupen a la profesión médica: Documentos de ética y deontología, observaciones o recomendaciones sobre aspectos asistenciales, legislación, convocatoria de premios, concursos, temas de interés médico actual, actividades colegiales, etc.

Se trata de una publicación de carácter semestral, abierta a todos los Médicos Colegiados en Teruel.

Comité Editorial:

Director: Jesús Ángel Martínez Burgui

Subdirector: Jesús Sánchez Padilla

Vocales del Colegio de Médicos de Teruel:

Sonia Sebastián Checa

Pedro I. Bono Lamarca

Beatriz Sanchís Yago

Agustín Galve Royo

Miguel Nassif Torbey

Comité Científico:

Coordinador: Jesús Ángel Martínez Burgui

José Manuel Sanz Asín (Servicio de Neurología del Hospital Obispo Polanco)

Clemente Millán Giner (Atención Primaria de Alcañiz)

Antonio Martínez Oviedo (Servicio de Urgencias del Hospital Obispo Polanco)

Carlos Izquierdo Clemente (Atención Primaria de Zaragoza)

Francisco Rodilla Calvelo (Servicio de Farmacología del Hospital Obispo Polanco)

Vicente Estopiñán García (Servicio de Endocrinología del Hospital obispo Polanco)

Rafael Saenz Guallar (Atención Primaria de Alcañiz)

José Enrique Ruiz Laiglesia (Servicio de Nefrología del Hospital Clínico)

Juan Carlos Cobeta García (Servicio de Reumatología del Hospital Miguel Servet)

Juan Antonio Domingo Morera (Servicio de Neumología del Hospital Miguel Servet)

Ivan Ulises Fernández-Bedoya Korón (Servicio de Radiodiagnostico del Hospital Obispo Polanco)

Joaquín Velilla Moliner (Servicio de Urgencias del Hospital Miguel Servet)

Enrique Alonso Formento (Servicio de Urgencias del Hospital Miguel Servet)

Ana Cristina Utrillas Martínez (Servicio de Cir. General y Aparato Digestivo del Hospital Obispo Polanco)

DISEÑO y MAQUETACIÓN: M.A. Cano

Edita: Ilustre Colegio Oficial de Médicos de Teruel

Depósito Legal TE-131-2013

ISSN 2254-2671

Indexada en LATINDEX - Folio 24152

SUMARIO

Colaboración científica

Fray Luis de Granada y Juan de Arfe. Anatomistas del Renacimiento. F. Valle

5

Revisión científica

Mordedura por víboras. A. Martínez / M^a J. Borruel / L.J. Floria / M^a T. Espallargas / I. Burgués

9

Originales

Nuevos tratamientos en la Esclerosis Múltiple. A. González / L. Jarauta / J. Borrás / V. Caballero / F. Rodilla

Tratamiento de la Hepatitis C en la era de los nuevos antivirales. A. González / E. Garza / V. Caballero / F. Rodilla

Influencia de la vacunación antirrotaviral en la prevención de casos de gastroenteritis aguda en niños nacidos en el Sector Teruel entre los años 2011-2012. Á. Domingo

15

Notas Clínicas

Doctor, ¿otra apendicitis?. M^a J. Borruel / A. Martínez / A. Arturo Moreno / V. Estabén

Leishmaniasis visceral en pediatría. Revisión de nuestra casuística. T. Díaz / P. Sanz / V. Caballero / L. García / N. Martín / C. Castaño

Intoxicación con dosis inusualmente altas de Paracetamol. A. Díaz de Tuesta / L. Usieto / J. Velilla / D. Lahoz

Detección casual de un paraganglioma familiar en un niño afecto de acalasia. V. Caballero / P. Sanz / A. González / T. Ojuel

Estadío final de una enferma con CIA tipo Ostium Primum sin tratamiento quirúrgico. T. Ojuel / V. Caballero / M^a C. Valdovinos

Colgajo libre de músculo gracilis para reparación de eminencia tenar en paciente electrocutado. M^a P. Muniesa / M^a T. Espallargas / L. Javier Floría

Obstrucción completa de la carótida interna diagnosticada por oftalmólogo. María Pastor / T. Perales / N. Navarro

Cefalea hípica secundaria a malformación arteriovenosa cerebral. M. León / W. Pita / V. Suárez / C. Iannuzzelli

Enfisema periorbitario tras sonarse la nariz. C. Blanco / F. Roderó / F. J. Esteban / T. Díaz

37

Diagnóstico por imagen

Sepsis meningocócica. E. C. López / I. Coscollar / C. Castaño

Luxación temporomandibular bilateral secundaria a crisis comicial. E. C. López / V. Estabén / C. López

Tendón Peroneo accesorio en corredera retromaleolar: Conflicto de espacio. A propósito de un caso. M. P. Muniesa / M. Guillén / J. M. Villalba

Calcificación en "palomitas de maíz": Signo patognomónico de Hamartoma. T. Díaz / C. López / A. Martínez

77

Celebraciones y eventos

Cursos impartidos

Celebración del Día de la Patrona

81

LUXACIÓN TEMPOROMANDIBULAR BILATERAL SECUNDARIA A CRISIS COMICIAL

Dr. Emilio Carlos López Soler¹ / Dra. Victoria Estabén Boldova² / Dra. Clara López Mas³

¹ Facultativo del Servicio de Urgencias del Hospital Obispo Polanco. Teruel

² Facultativo del Servicio de Urgencias del Hospital Miguel Servet. Zaragoza

³ Médico residente de la Unidad Docente de Medicina Familiar y Comunitaria. Teruel

CASO CLÍNICO

Mujer de 47 años con antecedentes de epilepsia en la infancia que recibió tratamiento con valproato. Última crisis a los 21 años. Actualmente sin tratamiento antiepiléptico. Acude a Urgencias tras presentar estando en la calle episodio de disminución del nivel de conciencia, ruidos respiratorios laríngeos y contracción tónica generalizada sin relajación de esfínteres. Durante su estancia en el servicio presenta recuperación progresiva del nivel de conciencia con amnesia del episodio. En la exploración destaca imposibilidad para cerrar la boca con dolor temporomandibular bilateral. A la tomografía axial computarizada (TAC) cerebral que se le solicitó para descartar patología intracraneal se le añadió TAC de macizo facial que confirmó luxación temporomandibular bilateral (Fig. 1 y 2). Bajo sedación superficial con midazolam se procedió a su reducción sin incidencias con posterior control radiológico que mostró la correcta disposición de ambas articulaciones temporomandibulares (Fig. 3 y 4).

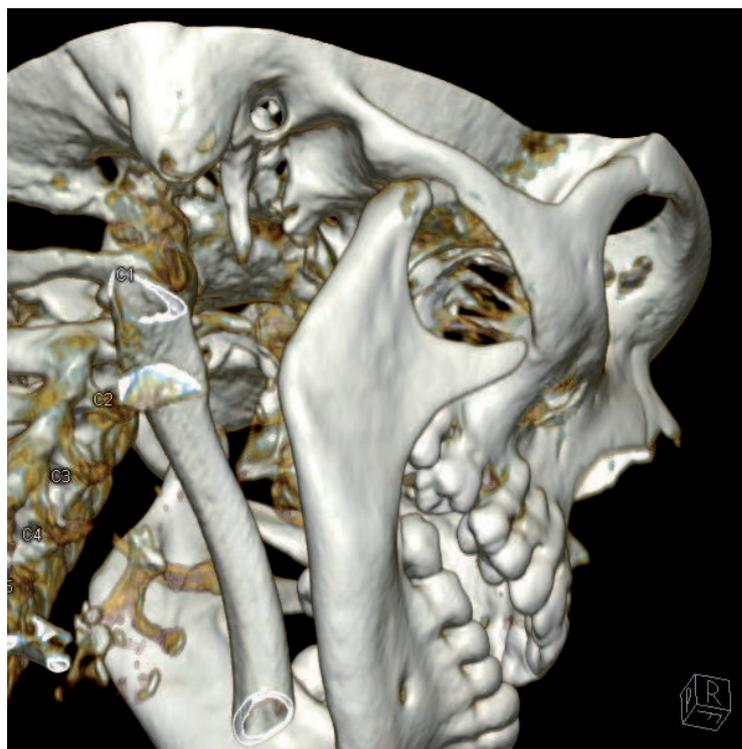

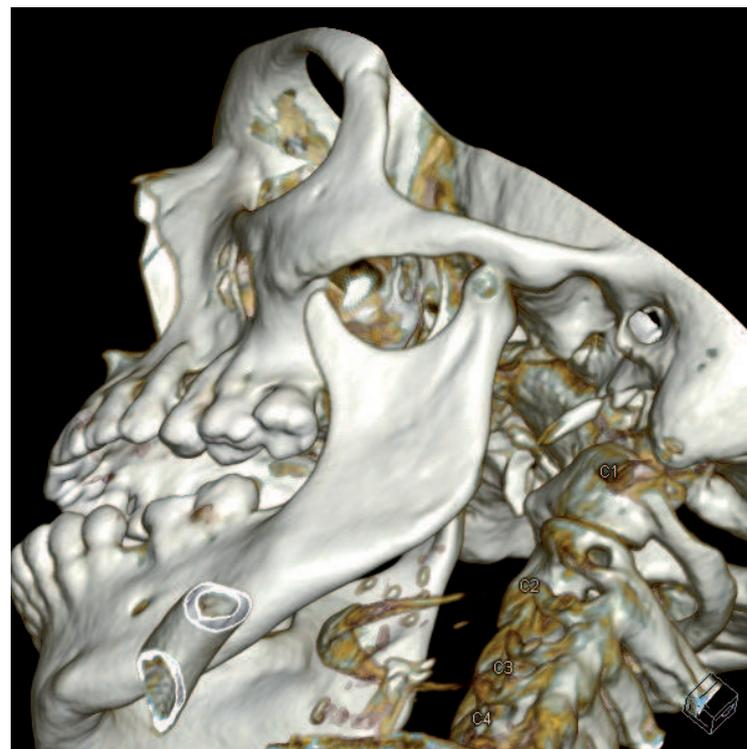

Fig. 1 - 2. Reconstrucción tridimensional de TAC de macizo facial donde se observa la luxación temporomandibular bilateral.

I BOCA CERRADA



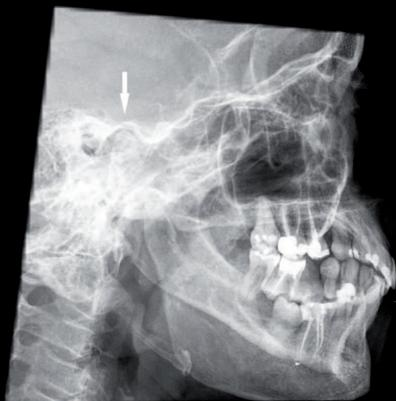

D BOCA CERRADA



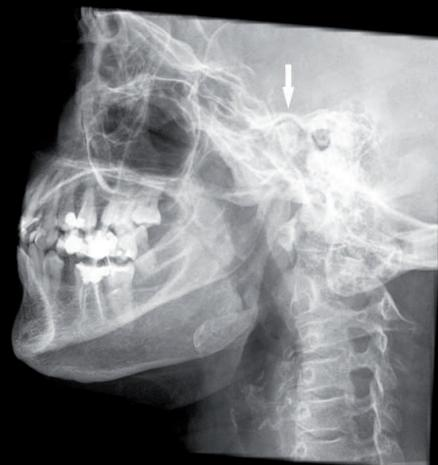

Fig. 3-4 Radiografía simple de ambas articulaciones temporomandibulares (flechas blancas) una vez reducida la luxación.